

El prurito como primer síntoma

Gómez Vives B., Jiménez Borillo M.E., Romero Atanes M.J, Sorribes Monfort J., Tramontano A
CS Rafalafena. Castellón

ÁMBITO DEL CASO: Urgencias.

DESCRIPCIÓN DEL CASO:

MOTIVO DE CONSULTA: Varón, 80 años, acude a urgencias hace dos meses con prurito, piel eritematosa sin habones que aparece tras toma de amoxicilina. Ha aumentado en intensidad y en extensión progresivamente a pesar del tratamiento corticoideo y antihistamínico, ocupando casi el 100% de la superficie corporal y presentando descamación.

AP: DM, EPOC.

EXPLORACIÓN FÍSICA:

RAG, consciente y orientado, eupneico. No edema de glotis. Murmullo vesicular disminuido en ambos campos pulmonares. Piel: eritema descamativo generalizado respetando cara y mucosas. Edema con fóvea en MMII.

PRUEBAS COMPLEMENTARIAS:

Tª: 36°C. TA: 125/76.

Hemograma: 11.000 leucocitos (87.4%N).

Bioquímica: Normal salvo: PCR: 55,90; CPK: 283 U/L; Mioglobina: 91.1.

RX de tórax: signos de bronquitis crónica.

ECG: ritmo sinusal a 100 lpm.

DESARROLLO:

DIAGNÓSTICO DIFERENCIAL: Psoriasis, dermatitis (seborreica, de contacto, atópica), mastocitosis, micosis fungoide, Sd Sézary, pitiriasis rubra pilar, linfoma, leucemia, toxicodermia yatrogénica.

JUICIO CLÍNICO: Toxicodermia secundaria a amoxicilina.

TRATAMIENTO: Corticoterapia y claritromicina.

EVOLUCIÓN: Ingresó por ser una urgencia dermatológica, realizándose biopsia: dermatitis perivascular superficial de predominio crónico con aislados eosinófilos y cuerpos de Civatte, compatible con una toxicodermia. Evolucionó favorablemente y disminuyó progresivamente la descamación y el prurito.



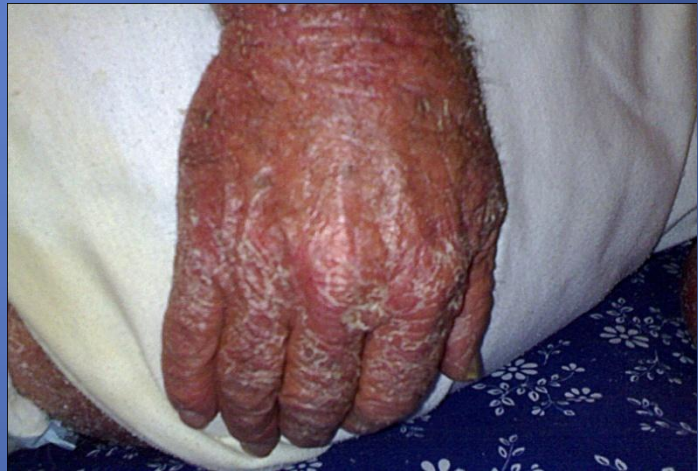

DISCUSIÓN Y CONCLUSIONES:

La eritrodermia puede ser una urgencia vital que requiere ingreso hospitalario y tratamiento inmediato por tener una implicación sistémica en la que se pierde mucho calor y líquido, pudiéndose desencadenar fallo cardíaco. Sin olvidar el riesgo de sobreinfección cutánea o sistémica bacteriana y síndrome de shock tóxico. No olvidemos el prurito puede ser el primer su primer síntoma.

PALABRAS CLAVE: Eritrodermia, amoxicilina, prurito.

